

Tumor renal con trombo en vena cava

Renal tumor with thrombus in vena cava

Dres. Alvarez Patricio;
Brzezinski Mariano;
Garrido Gustavo.

Varón de 63 años que consulta por hematuria de 15 días de evolución, sin otros antecedentes particulares. Se le realizó Ecografía abdominal, constatándose masa ocupante renal derecha.

La anatomía patológica informó un Adenocarcinoma de células claras *Fuhrman II* (T3b N0 M0).

Actualmente, el paciente se encuentra libre de enfermedad, con un seguimiento de 15 meses.

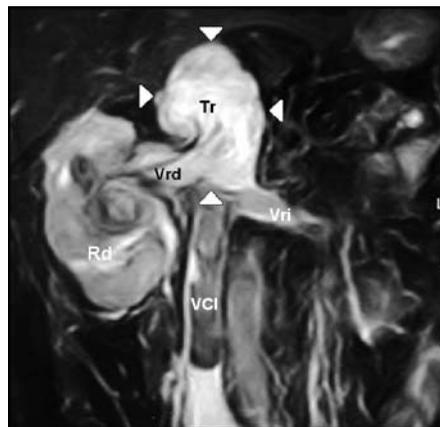

Fig 1: Corte coronal de RNM que muestra un tumor en riñón derecho (Rd) con un trombo tumoral (Tr) -flechas blancas- extendido a la vena renal derecha (Vrd) y a la vena cava inferior retrohepática (VCI), con indemnidad de la vena renal izquierda (Vri).

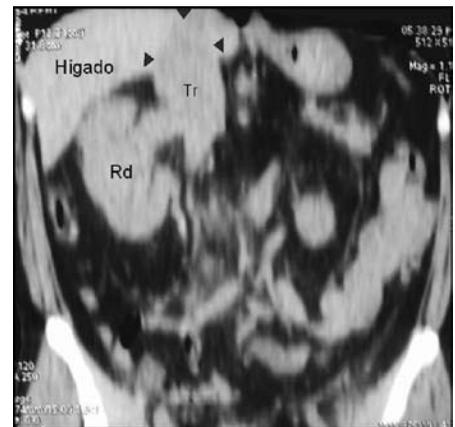

Fig 2: Otra secuencia de RNM donde se observa el trombo retrohepático -flechas negras-.

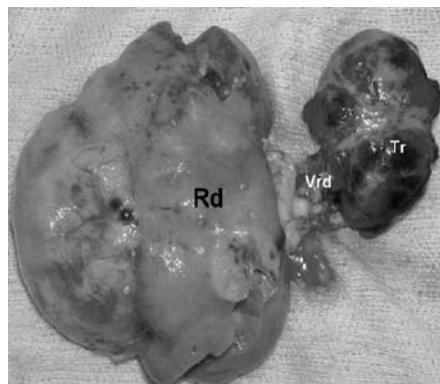

Fig 3: Pieza de nefrectomía con trombo tumoral, el cual fue extraído en bloque con el riñón luego de la cavotomía.

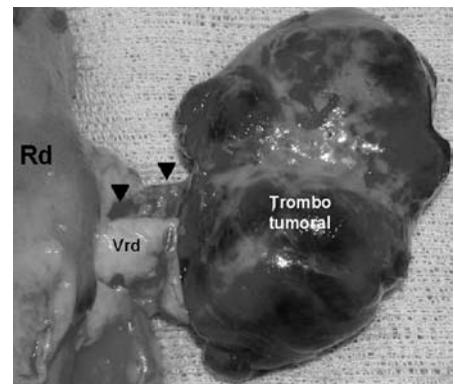

Fig 4: Primer plano del trombo tumoral y de cómo el mismo proviene desde la vena renal -flechas negras-.

Servicio de Urología
Hospital de Clínicas "José de San
Martín",
Buenos Aires, Argentina.