

## Cáncer renal de gran tamaño

### Big renal cancer

Dres. López Fontana, Gastón;  
Podestá, Miguel;  
Ameri, Carlos.

Paciente de sexo femenino de 29 años de edad que consulta por masa en flanco izquierdo y hematuria macroscópica. Se solicita ecografía que informa masa sólida renal izquierda de 20 por 17 cm. Se solicita tomografía computada que confirma el diagnóstico ecográfico y la describe como de aspecto heterogéneo con márgenes nodulares en la periferia que impresionan ser vasos de neoformación.

Se realiza la nefrectomía por vía anterior. Presenta buen plano de clivaje que permite una buena liberación del riñón en conjunto con su grasa perirrenal.

La histopatología informó carcinoma a células claras de 20 cm *Fuhrman* 2 y estadio T3b (UICC 2002).

La paciente lleva 16 años de su enfermedad y continúa libre de enfermedad. Es un caso de un gran tumor renal con buena evolución, casos poco frecuentes, ya que por su tamaño y estadio tiene bajo índice de supervivencia a 5 años.

*Agradecimiento* al Acad. Dr. Juan Ghirlanda por su aporte al caso.



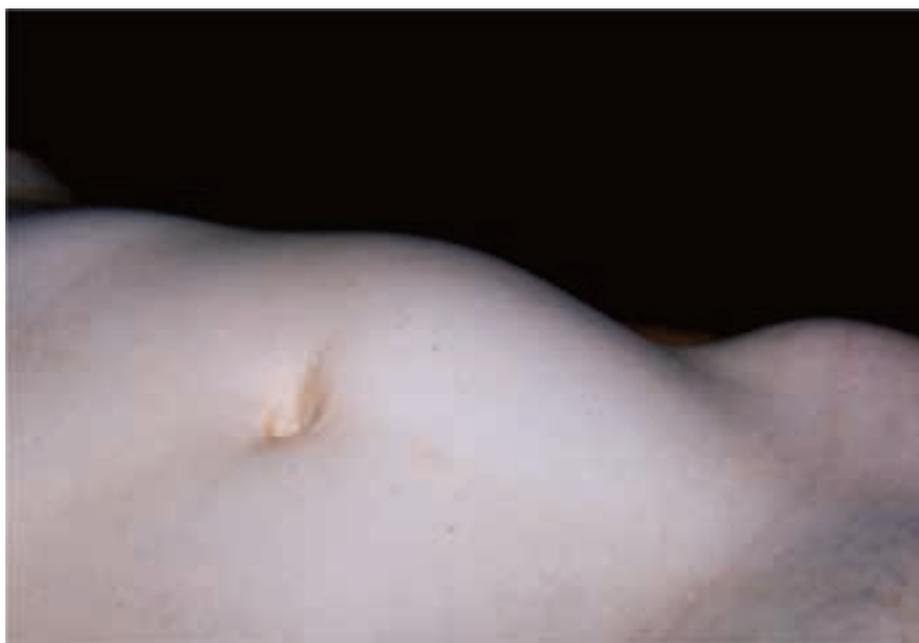

**Figura 1.** Abdomen de la paciente donde se aprecia la protrusión de la masa renal.



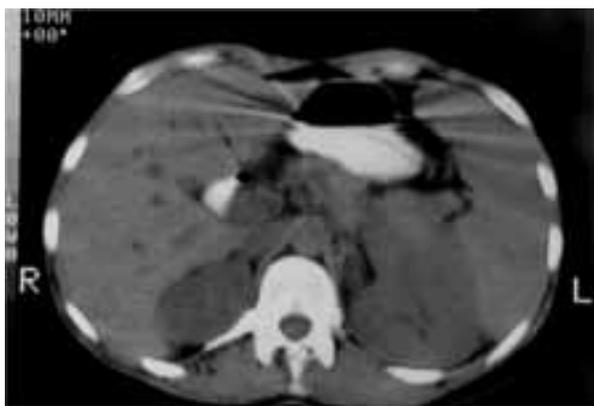

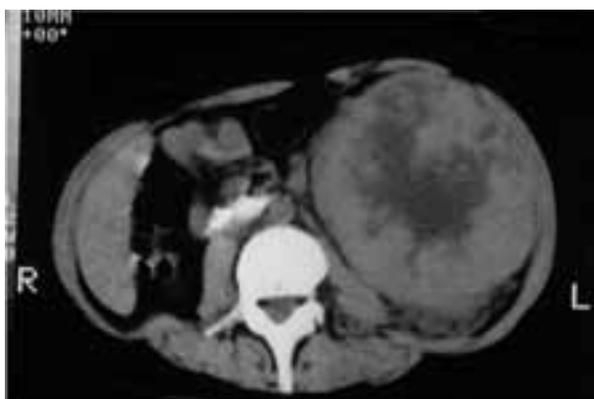

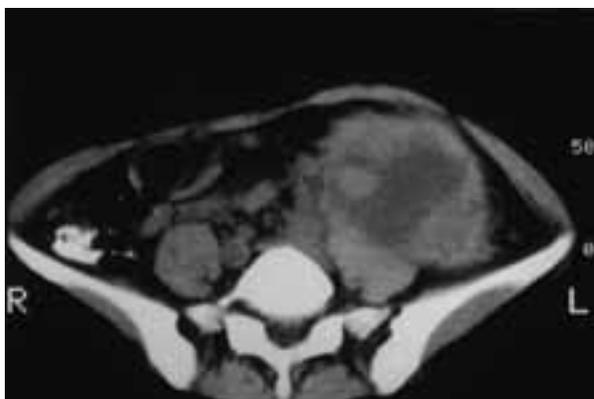

**Figura 2.** Imágenes de tomografía que muestran la extensión del tumor desde el polo superior hasta la región pelviana.



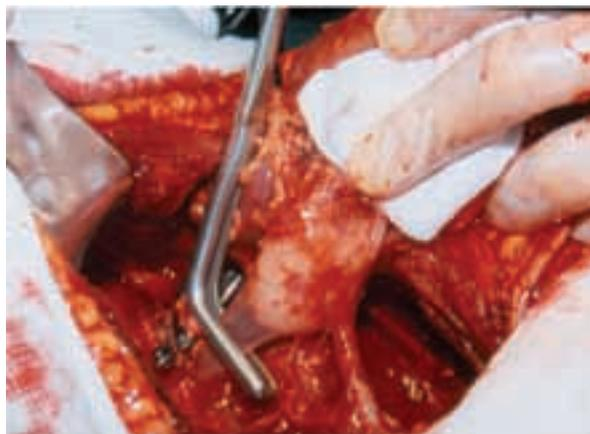

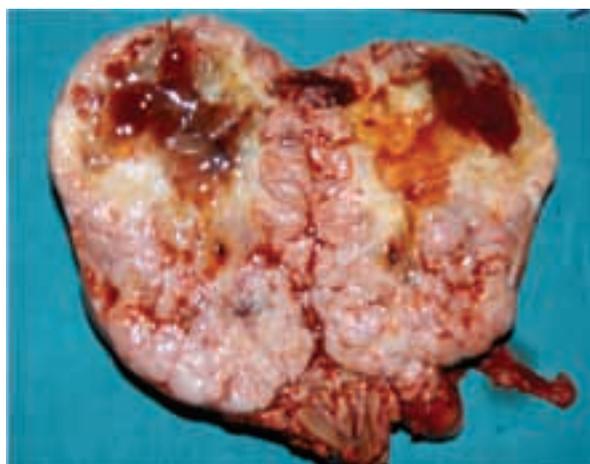

**Figura 3.** Imágenes que muestran tumor dentro de la vena renal y la pieza quirúrgica abierta donde está reemplazado el parénquima renal en su totalidad.